



Congrès SASPAS

Jeudi 16 mars 2017

« Et docteur, pour ma mycose à l'ongle » ?

*Stratégie diagnostique et thérapeutique
devant un onyxis.*

Guillaume LEMOINE

Introduction

Anatomie



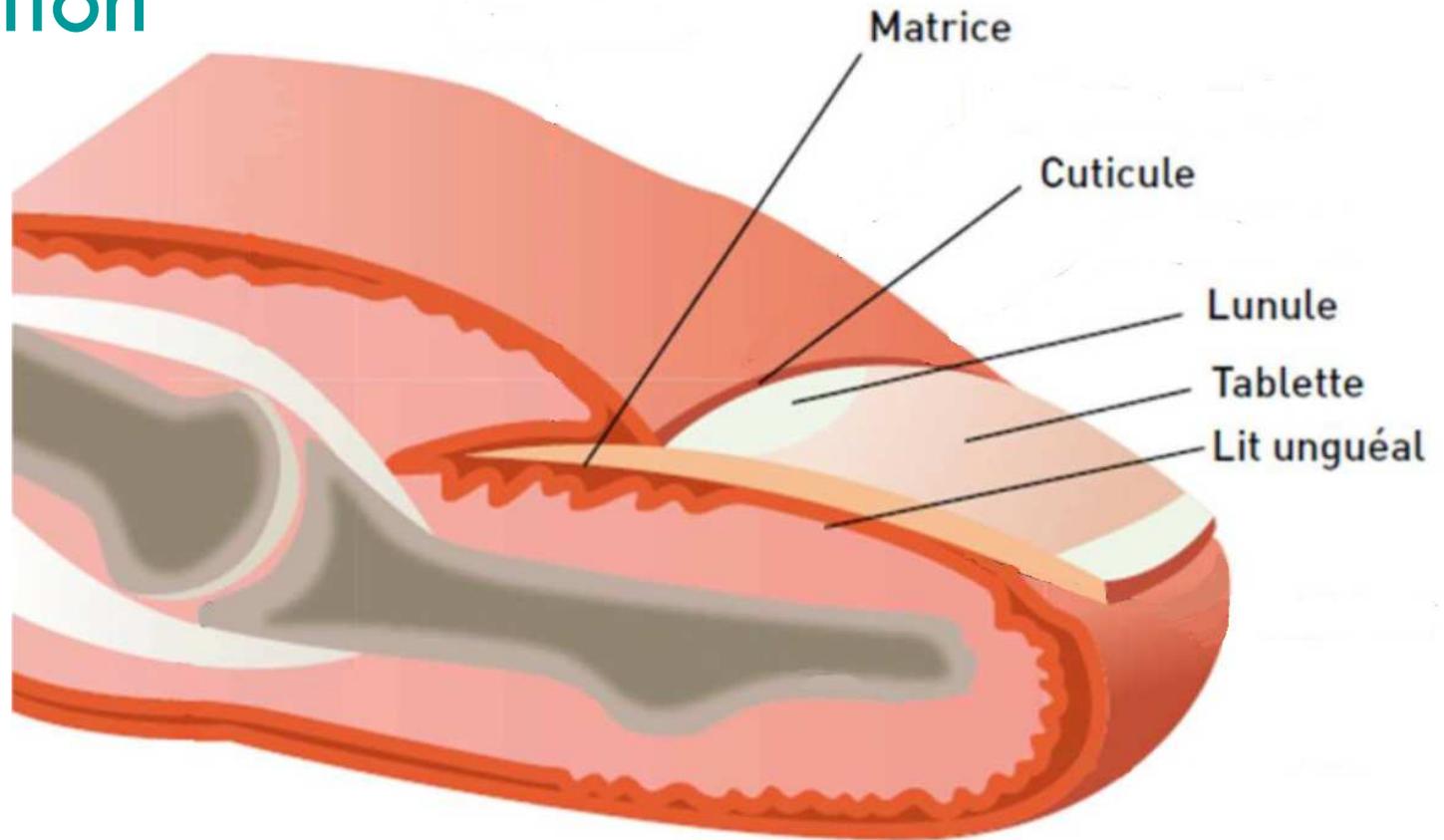

Croissance

Main : 1 mm / semaine

Pied : 0,25 mm / semaine

Introduction

Anatomie



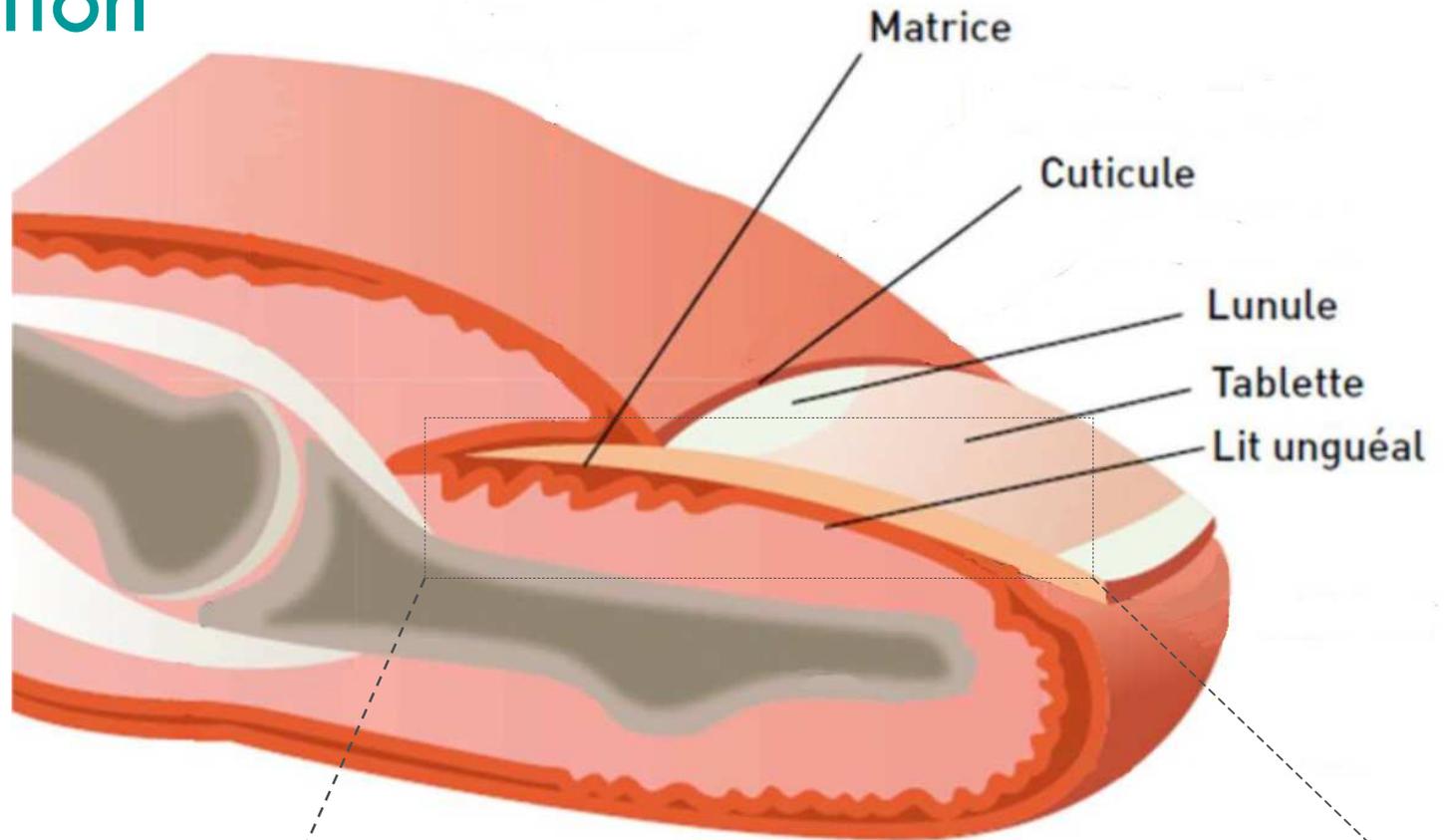

Croissance

Main : 1 mm / semaine

Pied : 0,25 mm / semaine



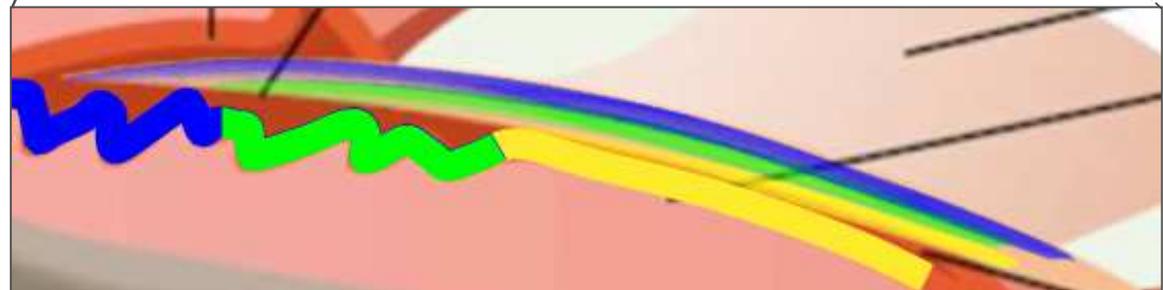

Introduction

« Et docteur, pour ma mycose à l'ongle ? »



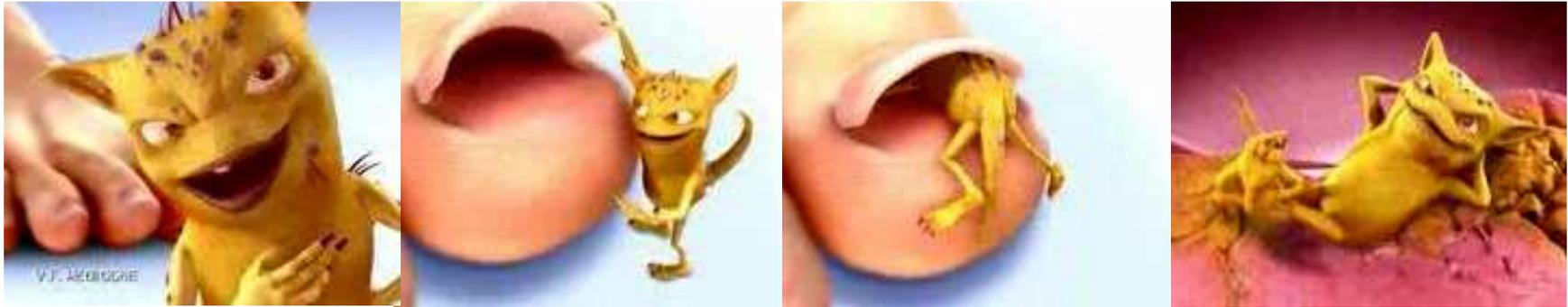

Toute onychopathie n'est pas une mycose !

Intro

« Et do

Traitez
l'onychomycose
comme il se doit:
Il s'agit d'une infection
vivante et active

e ? »



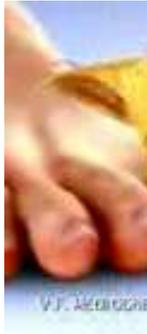

"MOI, C'EST DIGGY
LE DERMATOPHYTE"



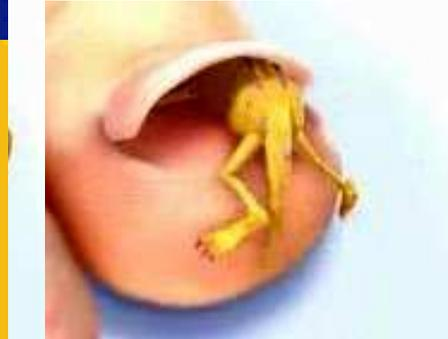

**Toute onychopathie n'est
pas une mycose !**

Diagnostics devant une onychopathie

- Microtraumatismes répétés

- **Onychomycose** (*Trichophyton Rubrum* principalement)

- **Psoriasis unguéal** (*ponctuation en dé à coudre, lésions cutanées associées*)

- Moisissures (*scopulariopsis, aspergillus*)

- Lichen plan

- Maladie de Bowen (*carcinome spinocellulaire in situ, perionyxis*)

- Mélanome (*mélanonychie = pigmentation de l'ongle*)



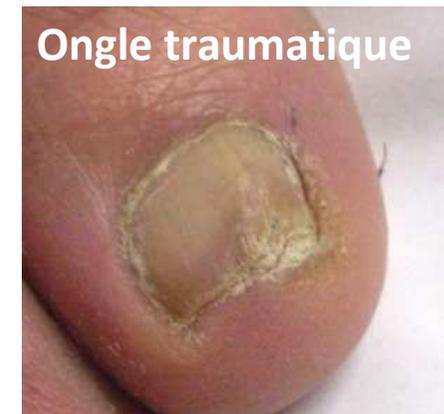

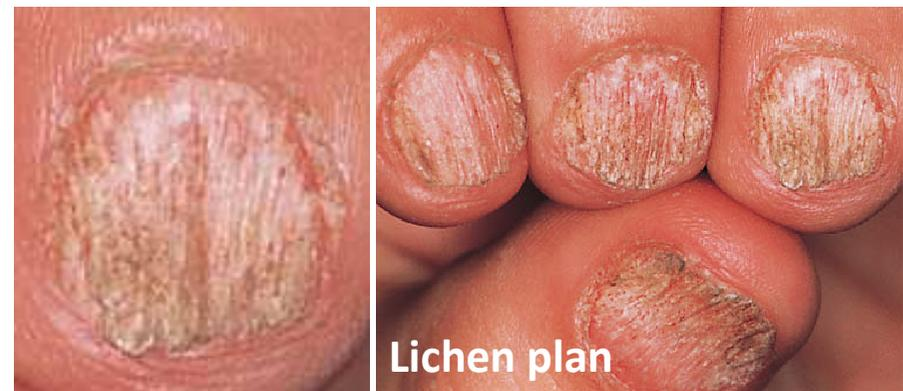

Les mélanonychies



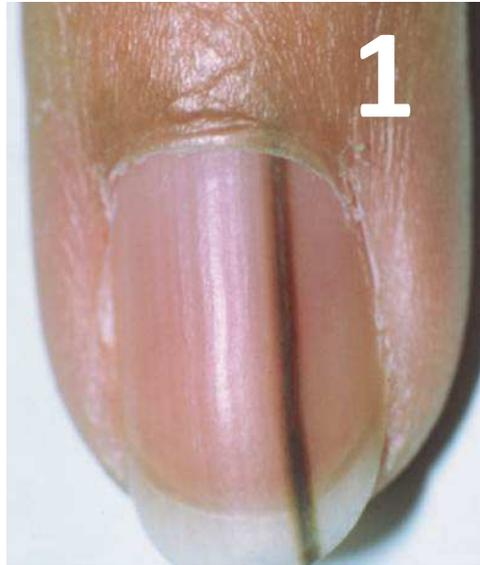

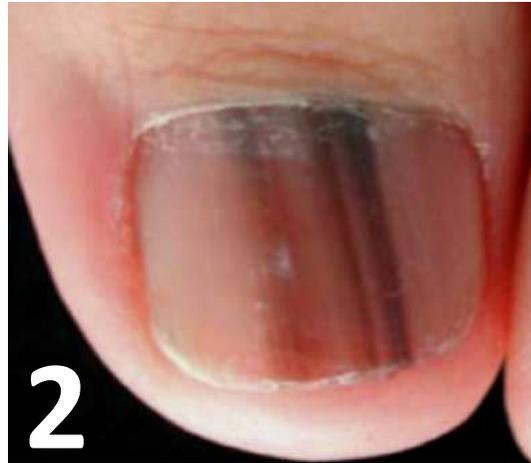

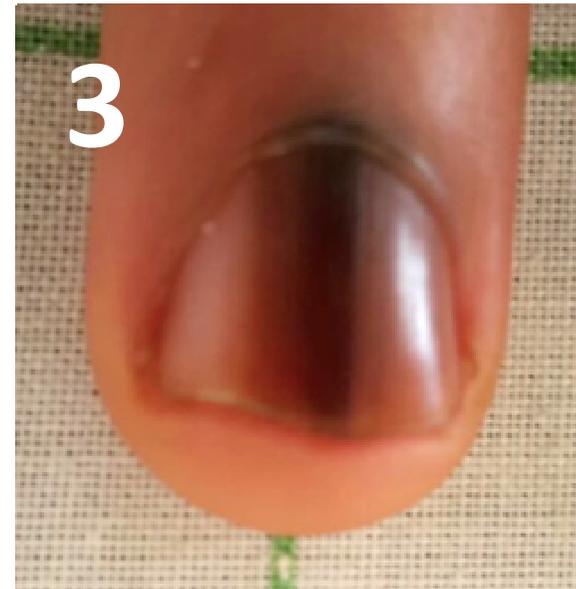

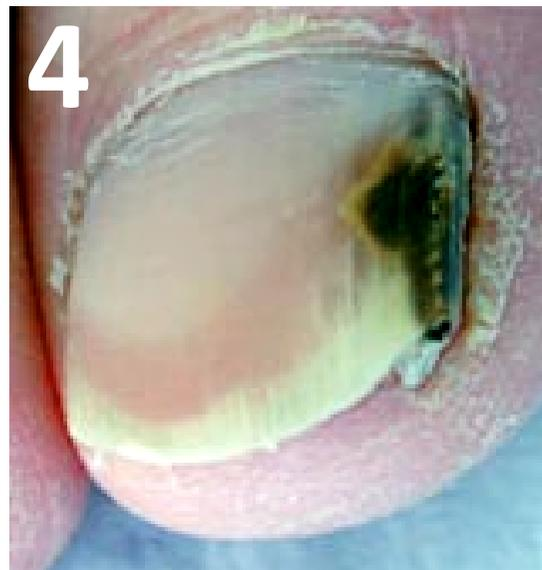

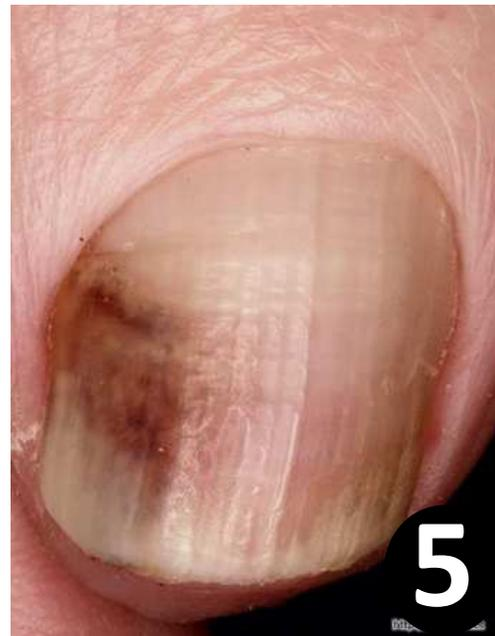

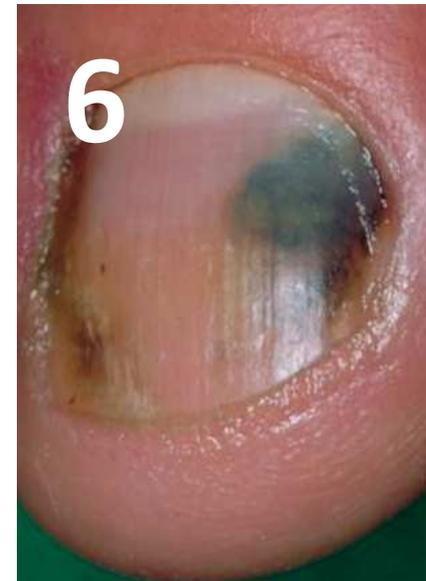

Les mélanonychie



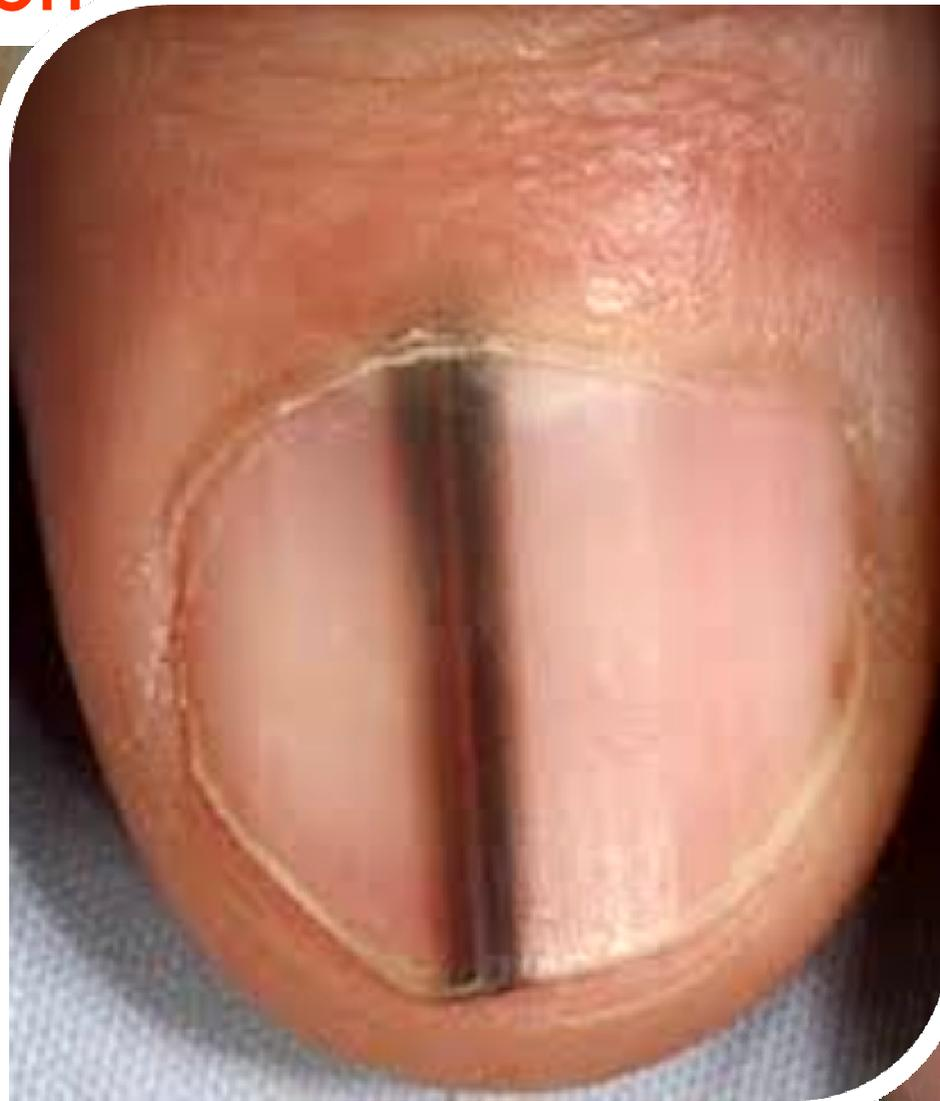

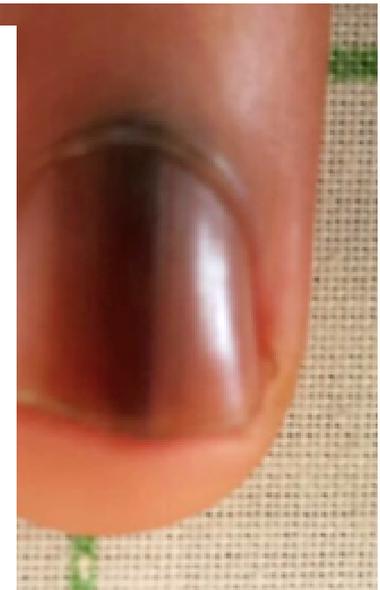

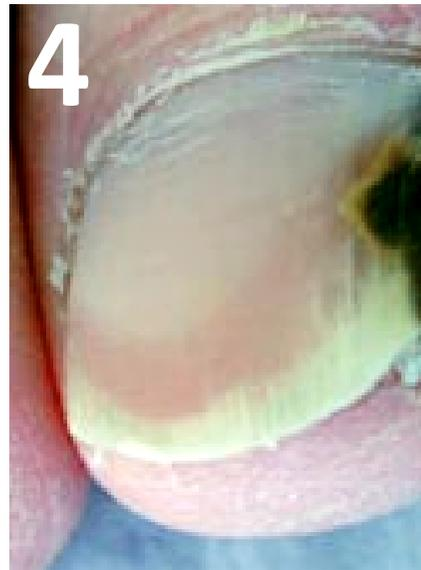

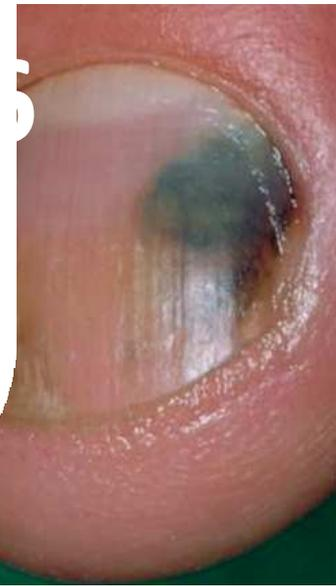

Ongle traumatique vs Onychomycose

- Atteinte **distale**
- Ongles non adjacents
- **Chaussage serré, talons**
- **Epaississement de la peau**
- Onycholyse distale sale (pédicurie)



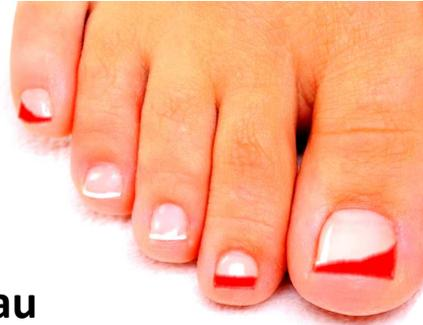

- Atteinte **distale ou proximale (matrice), superficielle ou profonde**
- **intertrigo** associé
- **épaississement hyperkératosique friable et poudreux de la table**
- **perionyxis** si atteinte matricielle

Pas de guérison spontanée



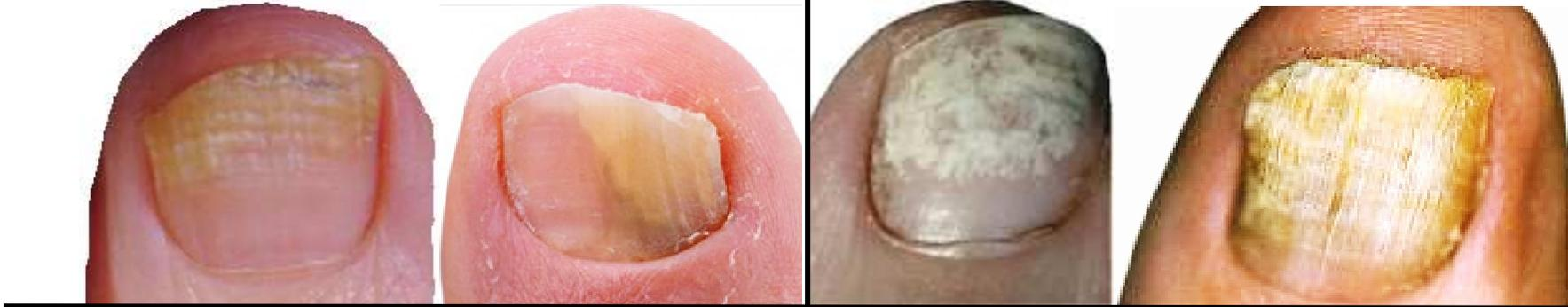

→ **Prélèvement mycologique** : Examen direct + *culture*

→ **Analyse mycohistologique** : Diagnostic fiable.

Traitement

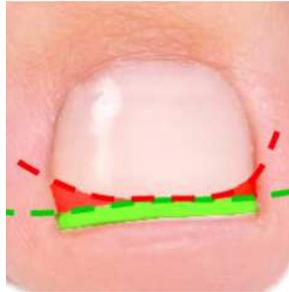

Microtraumatismes répétés

Adapter le **chaussage** (*pointure plus grande*)

Coupe droite des ongles.

Traitement



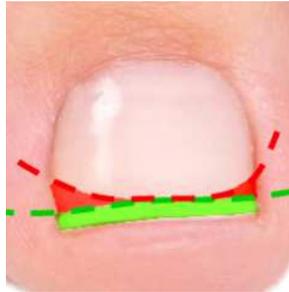

Microtraumatismes répétés

Adapter le **chaussage** (*pointure plus grande*)

Coupe droite des ongles.

Onychomycose

Limage et meulage de l'ongle, prise en charge d'un **intertrigo** associé

Traitement



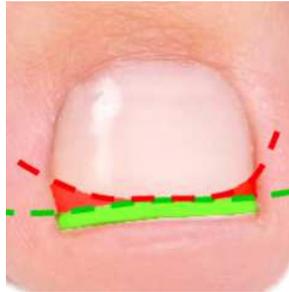

Microtraumatismes répétés

Adapter le **chaussage** (*pointure plus grande*)

Coupe droite des ongles.

Onychomycose

Limage et meulage de l'ongle, prise en charge d'un **intertrigo** associé

Vernis : **Amorolfine 5%** (Loceryl®) 1-2 fois/sem ou **Ciclopirox 8%** (Mycoster®) 1 fois/j

→ **30% de guérison** après 3-9 mois.

→ ou **topiques azolés** : **Bifonazole** (Amycor®) et **Miconazole** (Daktarin®)

Traitement



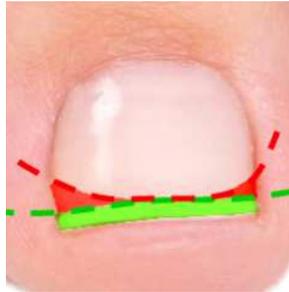

Microtraumatismes répétés

Adapter le **chaussage** (*pointure plus grande*)

Coupe droite des ongles.

Onychomycose

Limage et meulage de l'ongle, prise en charge d'un **intertrigo** associé

Vernis : **Amorolfine 5%** (Loceryl®) 1-2 fois/sem ou **Ciclopirox 8%** (Mycoster®) 1 fois/j

→ **30% de guérison** après 3-9 mois.

→ ou **topiques azolés** : **Bifonazole** (Amycor®) et **Miconazole** (Daktarin®)

Destruction unguéale chimique : **Bifonazole 1% + urée 40%** (Amycor Onichoset®), 1 fois/j pendant 3 semaines puis relais par **Bifonazole** seul (Amycor®).

→ **70% de guérison** à 3 mois, 80% à 1 an, 40% si atteinte matricielle

Traitement



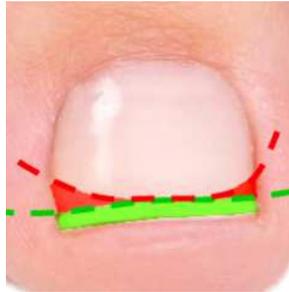

Microtraumatismes répétés

Adapter le **chaussage** (*pointure plus grande*)

Coupe droite des ongles.

Onychomycose

Limage et meulage de l'ongle, prise en charge d'un **intertrigo** associé

Vernis : **Amorolfine 5%** (Loceryl®) 1-2 fois/sem ou **Ciclopirox 8%** (Mycoster®) 1 fois/j

→ **30% de guérison** après 3-9 mois.

→ ou **topiques azolés** : **Bifonazole** (Amycor®) et **Miconazole** (Daktarin®)

Destruction unguéale chimique : **Bifonazole 1% + urée 40%** (Amycor Onichoset®), 1 fois/j pendant 3 semaines puis relais par **Bifonazole** seul (Amycor®).

→ **70% de guérison** à 3 mois, 80% à 1 an, 40% si atteinte matricielle

Tt systémique : **Terbinafine 250 mg/j** (Lamisil®) → **50 à 90% de guérison** en 3 à 12 mois

Ketoconazole (Nizoral®) et **Itraconazole** (Sporanox®) pour les atteintes candidosiques.



Congrès SASPAS

Jeudi 16 mars 2017

Merci de votre attention

SOURCES

- Les Mycoses unguéales Robert Baran, Roderick Hay, Eckart Haneke et Antonella Tosti
- Revue Prescrire Mars 2008 et Octobre 2014